TESIS
UNIVERSIDAD CIENTÍFICA DEL SUR

UNIVERSIDAD CIENTÍFICA DEL SUR

FACULTAD DE POSGRADO DE CIENCIAS DE LA SALUD

"CARACTERÍSTICAS IMAGENOLÓGICAS DEL TUMOR ODONTOGÉNICO ADENOMATOIDE Y SUS VARIANTES DE ACUERDO CON LA LITERATURA"

Tesis para optar el Título de:

SEGUNDA ESPECIALIDAD EN RADIOLOGÍA BUCAL Y MAXILOFACIAL

Presentada por:

Aleyda Monica Flores Herrera (0000-0001-5693-8987)

Asesor:

Gustavo Adolfo Fiori Chincaro (0000-0001-9273-8587)

Lima – Perú

2026

Tesis publicada con autorización del autor
No olvide citar esta tesis

TESIS
UNIVERSIDAD CIENTÍFICA DEL SUR

Tesis publicada con autorización del autor
No olvide citar esta tesis

TESIS
UNIVERSIDAD CIENTÍFICA DEL SUR

UNIVERSIDAD CIENTÍFICA DEL SUR

FACULTAD DE POSGRADO DE CIENCIAS DE LA SALUD

"CARACTERÍSTICAS IMAGENOLÓGICAS DEL TUMOR ODONTOGÉNICO ADENOMATOIDE Y SUS VARIANTES DE ACUERDO CON LA LITERATURA"

Tesis para optar el Título de:

SEGUNDA ESPECIALIDAD EN RADIOLOGÍA BUCAL Y MAXILOFACIAL

Presentada por:

Aleyda Monica Flores Herrera (0000-0001-5693-8987)

Asesor:

Gustavo Adolfo Fiori Chincaro (0000-0001-9273-8587)

Lima – Perú

2026

Tesis publicada con autorización del autor
No olvide citar esta tesis

ACTA DE SUSTENTACIÓN DE TESIS

Lima, 18 de marzo de 2026.

Los integrantes del Jurado de tesis:

Presidente: Mg. CD. CARLOS VLADIMIR ESPINOZA MONTES
Miembro 1: CD. Esp. JHOANA MERCEDES LLAGUNO RUBIO
Miembro 2: Dr. Esp. JAIME GIUSEPPE RODRIGUEZ CHESSA

Se reúnen para evaluar la tesis titulada: "CARACTERÍSTICAS IMAGENOLÓGICAS DEL TUMOR ODONTOGÉNICO ADENOMATOIDE Y SUS VARIANTES DE ACUERDO CON LA LITERATURA" con código de proyecto: POS-117-2022-00632.

Presentada por la egresada:

- ALEYDA MONICA FLORES HERRERA

Para optar el Título Profesional de Segunda Especialidad en Radiología Bucal y Maxilofacial

Asesorada por: Mg. Esp. GUSTAVO ADOLFO FIORI CHINCARO

Luego de haber evaluado el informe final de tesis y evaluado el desempeño del estudiante del posgrado de Estomatología en la sustentación, se concluyen de:
Manera unánime (X)
Por mayoría ( )

Calificar a:

Tesista: ALEYDA MONICA FLORES HERRERA		Nota (en letras): 15 (Quince)	
Aprobado (X)	Aprobado - Muy buena ( )	Aprobado - Sobresaliente ( )	Desaprobado ( )

Los miembros del jurado firman en señal de conformidad.



Mg. CD. CARLOS VLADIMIR ESPINOZA MONTES Presidente(a) del Jurado
DNI. 06806243



Dr. Esp. JAIME GIUSEPPE RODRIGUEZ CHESSA
Miembro 2
DNI. 40111281



CD. Esp. JHOANA MERCEDES LLAGUNO RUBIO Miembro 1
DNI. 45236725



Mg. Esp. GUSTAVO ADOLFO FIORI CHINCARO
Asesor
DNI. 07845764

ANEXO: FORMATO DE DECLARACIÓN DE ORIGINALIDAD DE CONTENIDO DE INFORME FINAL DE TESIS O TRABAJO DE INVESTIGACIÓN

UNIVERSIDAD CIENTÍFICA DEL SUR

DECLARACIÓN DE ORIGINALIDAD DE CONTENIDO DE INFORME FINAL DE TESIS / TRABAJO DE INVESTIGACIÓN[1]

Lima, 7 de abril del 2026

Señor,
Dr. Percy Mayta Tristan

Vicerrectorado de Investigación
Universidad Científica del Sur
Presente. –

De nuestra consideración,

Yo: Aleyda Monica Flores Herrera; estudiante/egresado de la carrera de odontología de la Universidad Científica del Sur, en conjunto con el asesor/ Gustavo Adolfo Fiori Chincaro, declaramos que este informe final de tesis: Características Imagenológicas del Tumor Odontogénico Adenomatoide y sus variantes de acuerdo con la literatura, sustentado para obtener el título/grado de Segunda Especialidad en Radiología Oral y Maxilofacial es original.

Es decir, no contiene plagio parcial ni total, cuando se utilizó información de fuentes externas se reconoció la autoría mediante la adecuada citación y los resultados obtenidos son producto entero de mi investigación y no han sido falseados ni fabricados. Todo esto en cumplimiento del Código de ética en la investigación, Reglamento del Comité de Integridad Científica, Reglamento de Propiedad Intelectual, Normas y procedimientos de los trabajos de investigación para la obtención de títulos profesionales y grados académicos [2], que afirmamos conocer en su totalidad.

Por ello, en caso de identificarse alguna situación de plagio, falsificación o fabricación de resultados, nos allanamos al proceso de investigación que establezca la Universidad y las posibles sanciones que pudieran surgir.

Firmamos en conformidad con lo declarado,



Firma tesista
DNI: 6064008



Firma del asesor de tesis
DNI: 07845764

[1] En conformidad con la Resolución del Consejo Directivo N° 084-2022-SUNEDU/CD
[2] Los documentos están en: https://investigacion.cientifica.edu.pe/reglamentos/

INFORME DE REVISIÓN DE ORIGINALIDAD

Título del documento evaluado. Características imagenológicas del tumor odontogénico adenomatoide y sus variantes de acuerdo con la literatura

Autores. Aleyda Monica Flores Herrera

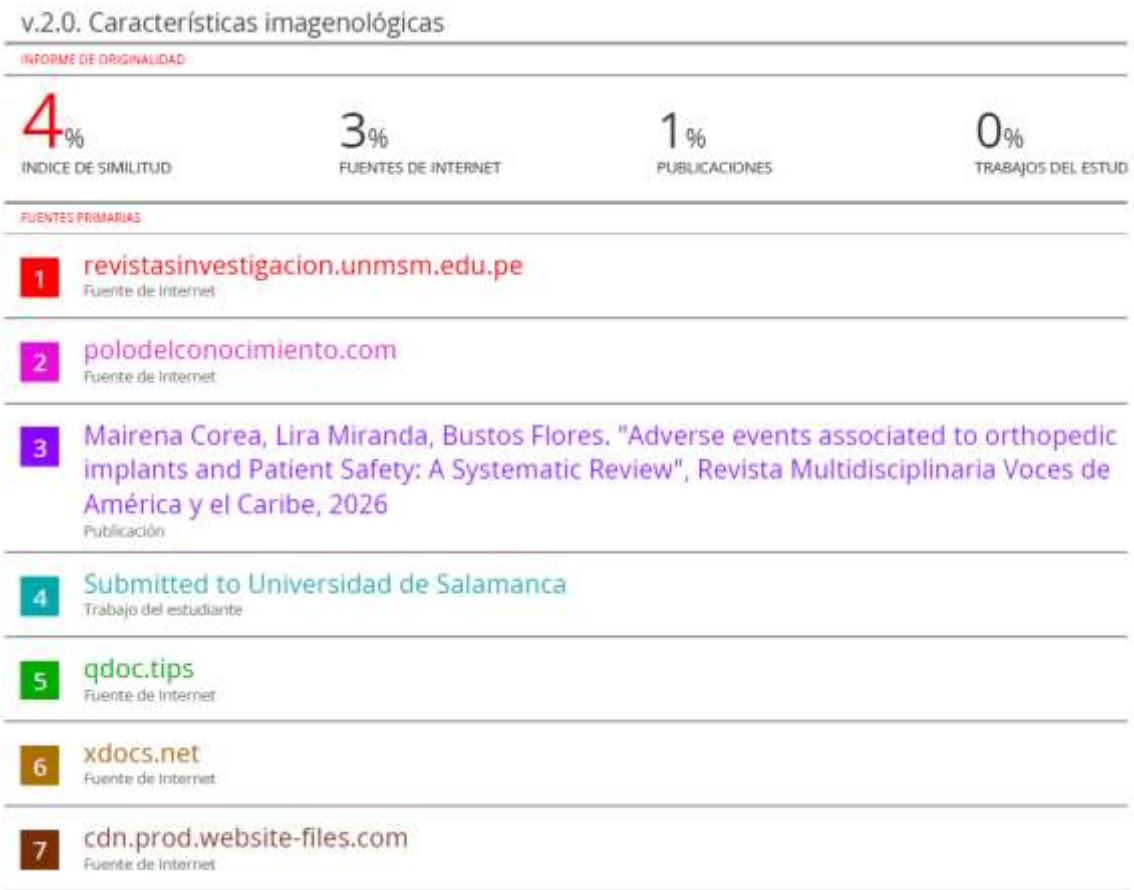
Mecanismo de revisión de originalidad. Evaluación con Turnitin (ID 2989565713)

Código de registro. POS-117-2022-00632

Resultado de la evaluación. 4%

Revisado por. Magaly Kelly Guerrero Huaracallo.

Comentarios sobre la revisión. Filtros usados: excluir fuentes de menos de 12 palabras.


v.2.0. Características imagenológicas

INFORME DE ORIGINALIDAD

4%	3%	1%	0%
INDICE DE SIMILITUD	FUENTES DE INTERNET	PUBLICACIONES	TRABAJOS DEL ESTUD

FUENTES PRIMARIAS

1 revistasinvestigacion.unmsm.edu.pe
Fuente de Internet

2 polodelconocimiento.com
Fuente de Internet

3 Mairena Corea, Lira Miranda, Bustos Flores. "Adverse events associated to orthopedic implants and Patient Safety: A Systematic Review", Revista Multidisciplinaria Voces de América y el Caribe, 2026
Publicación

4 Submitted to Universidad de Salamanca
Trabajo del estudiante

5 qdoc.tips
Fuente de Internet

6 xdocs.net
Fuente de Internet

7 cdn.prod.website-files.com
Fuente de Internet

TESIS
UNIVERSIDAD CIENTÍFICA DEL SUR

Dedicatoria

Esta tesis se la dedico a mis Padres. Rolando y Mónica, quienes siempre me han apoyado para poder llegar a esta instancia de mis estudios, ya que ellos siempre han estado presentes a pesar de su salud.

A mi familia amada, Freddy, a mis hijos Gabriel y Valentina, quienes fueron mi mayor motivación.

Tesis publicada con autorización del autor
No olvide citar esta tesis

TESIS
UNIVERSIDAD CIENTÍFICA DEL SUR

Agradecimientos

Estoy agradecida con Dios principalmente, que me ha guiado y me ha dado la fortaleza para seguir adelante.

A mi familia, mi pilar fundamental que me acompañó siempre.

A mi padre Rolando Flores por su sacrificio y esfuerzo que siempre me dio.

Gracias, Dr. Gustavo Fiori, por el apoyo que siempre me brindó.

Tesis publicada con autorización del autor
No olvide citar esta tesis

TESIS
UNIVERSIDAD CIENTÍFICA DEL SUR

INDICE

RESUMEN 11

ABSTRACT 12

INTRODUCCIÓN 13

MATERIALES Y MÉTODOS 15

DISCUSIÓN 23

CONCLUSIONES 28

REFERENCIAS BIBLIOGRÁFICAS 29

ANEXOS 33

Tesis publicada con autorización del autor
No olvide citar esta tesis

TESIS
UNIVERSIDAD CIENTÍFICA DEL SUR

"CARACTERÍSTICAS IMAGENOLÓGICAS DEL TUMOR ODONTOGÉNICO ADENOMATOIDE Y SUS VARIANTES DE ACUERDO CON LA LITERATURA"

"IMAGENOLOGICAL CHARACTERISTICS OF THE ADENOMATOID ODONTOGENIC TUMOR AND ITS VARIANTS ACCORDING TO THE LITERATURE"

Nombre completo: ALEYDA MÓNICA FLORES HERRERA

Cirujano dentista

Facultad de Ciencias de la Salud. Programa de Segunda Especialidad de Radiología Bucal y Maxilofacial. Universidad Científica del Sur. Lima, Perú.

Dirección para correspondencia: direccion, cel, +591 72564351correo @ gmail.com.

Artículo recibido: 12/09/2024
Arbitrado por pares
Artículo aceptado:
Artículo publicado:

Tesis publicada con autorización del autor
No olvide citar esta tesis

TESIS
UNIVERSIDAD CIENTÍFICA DEL SUR

RESUMEN

Objetivo: Reconocer las características imagenológicas del tumor odontogénico adenomatoide y sus variantes de acuerdo con lo reportado en la literatura. La búsqueda se realizó en los bancos de datos PubMed, SciELO, Google Académico, seleccionándose un total de 24 artículos para la revisión. Resultados: Las características imagenológicas del tumor odontogénico adenomatoide y sus variantes se reconocieron dentro de la radiografía periapical, oclusal y panorámica, destacando la CBCT por la precisión en la imagenología.

En los estudios por imágenes alternativos se describió la resonancia magnética, dado el potencial en la utilidad histológica, funcional y planificación del tratamiento. Los diagnósticos diferenciales del tumor odontogénico adenomatoide más destacados fueron el quiste dentigero, el quiste odontogénico calcificante, el ameloblastoma uniquístico, quiste pericoronal y granuloma piógeno. Conclusión: Las características imagenológicas del tumor odontogénico adenomatoide y sus variantes que se reconocieron; se describen como lesiones radiolúcidas mixtas de bordes definidos, expansivas, con presencia de calcificaciones, en relación con una pieza dental no erupcionada, reabsorción dental, desplazamiento del suelo del seno en caso de lesiones en maxilar superior y adelgazamiento y discontinuidad de las corticales.

Palabras clave: Imagenología, Tumor odontogénico adenomatotide, Radiografía Panorámica, Tomografía Computarizada.

Tesis publicada con autorización del autor
No olvide citar esta tesis

TESIS
UNIVERSIDAD CIENTÍFICA DEL SUR

ABSTRACT

Objective: Recognize the imaging characteristics of the adenomatoid odontogenic tumor and its variants according to what is reported in the literature. The search was carried out in the PubMed, SciELO, and Google Scholar databases, selecting a total of 24 articles for the review. Results: The imaging characteristics of adenomatoid odontogenic tumor and its variants were recognized within the periapical, occlusal and panoramic radiographs, highlighting the CBCT for its imaging precision.

Alternative imaging studies described MRI given the potential for histologic, functional, and treatment planning utility. The most notable differential diagnoses of adenomatoid odontogenic tumor were dentigerous cyst, calcifying odontogenic cyst, unicystic ameloblastoma, pericoronal cyst and pyogenic granuloma. Conclusion: The imaging characteristics of the adenomatoid odontogenic tumor and its variants that were recognized are described as defined radiolucent, expansive lesions, presence of calcifications, related to an impacted tooth, dental resorption, displacement of the sinus floor in case of lesions in the upper jaw, and thinning and cortical discontinuity.

Keywords: Imaging, Adenomatotide odontogenic tumor, Panoramic Radiography, Computed Tomography

.

Tesis publicada con autorización del autor
No olvide citar esta tesis