TESIS
UNIVERSIDAD CIENTÍFICA DEL SUR

UNIVERSIDAD CIENTÍFICA DEL SUR

FACULTAD DE MEDICINA VETERINARIA Y ZOOTECNIA
CARRERA DE MEDICINA VETERINARIA Y ZOOTECNIA

"PRESENTACIÓN DE LESIÓN DE REABSORCIÓN DENTAL FELINA EN PACIENTES ATENDIDOS EN UNA CLÍNICA VETERINARIA ESPECIALIZADA EN MEDICINA FELINA DEL DISTRITO DE SAN ISIDRO, LIMA, 2021 - 2023"

Tesis para optar el título profesional de:
MÉDICO VETERINARIO ZOOTECNISTA

Presentando por
Ana Belen Vidal Saenz (0009-0003-6795-5389)

Asesor:
Eben Amed Salinas Campos: (0000-0002-0435-7299)

Coasesor:
Gabriela Perez Britto (0009-0008-5510-8541)

Lima – Perú

2026

Tesis publicada con autorización del autor
No olvide citar esta tesis

UNIVERSIDAD CIENTÍFICA DEL SUR

ACTA DE SUSTENTACIÓN DE TESIS

Lima, 16 de junio del 2026

Los integrantes del Jurado de tesis:

PRESIDENTE: MVZ. VERONICA GUIULIANA CARRASCO ASIN
Miembro: MVZ. CRISTINA MARGOT VENTURA VALENCIA
Miembro: Mg. CARLOS ALBERTO CHUQUIZUTA RAMOS

Se reúnen para evaluar la tesis titulada: **"PRESENTACIÓN DE LESIÓN DE REABSORCIÓN DENTAL FELINA EN PACIENTES ATENDIDOS EN UNA CLÍNICA VETERINARIA ESPECIALIZADA EN MEDICINA FELINA DEL DISTRITO DE SAN ISIDRO, LIMA, 2021 - 2023",** con código de proyecto: **PRE-16-2023-00438.**

Presentada por el bachiller:

ANA BELEN VIDAL SAENZ

Para optar el Título Profesional de **Médico Veterinario Zootecnista**

Asesorado por el: **Mg. EBEN AMED SALINAS CAMPOS**
Luego de haber evaluado el informe final de tesis y evaluado el desempeño del bachiller de la carrera de **Medicina Veterinaria y Zootecnia** en la sustentación, concluyen: de manera unánime (X) por mayoría simple ( ) calificar a:

Tesista: **ANA BELEN VIDAL SAENZ**			Nota: **(QUINCE)**
Aprobado (X)	Aprobado - Muy buena ( )	Aprobado - Sobresaliente ( )	Desaprobado ( )

Los miembros del jurado firman en señal de conformidad.



MVZ. VERONICA GUIULIANA CARRASCO ASIN
Presidente



MVZ. CRISTINA MARGOT VENTURA VALENCIA
Miembro 1



Mg. CARLOS ALBERTO CHUQUIZUTA RAMOS
Miembro 2



Mg. EBEN AMED SALINAS CAMPOS
Asesor

ANEXO: FORMATO DE DECLARACIÓN DE ORIGINALIDAD DE CONTENIDO DE INFORME FINAL DE TESIS O TRABAJO DE INVESTIGACIÓN

UNIVERSIDAD CIENTÍFICA DEL SUR

DECLARACIÓN DE ORIGINALIDAD DE CONTENIDO DE INFORME FINAL DE TESIS / TRABAJO DE INVESTIGACIÓN[1]

Lima, 16 de junio del 2026

Señor,
Dr. Percy Mayta Tristan

Vicerrectorado de Investigación
Universidad Científica del Sur
Presente. –

De nuestra consideración,

Yo: **ANA BELEN VIDAL SAENZ**, egresada de la carrera de Medicina Veterinaria y Zootecnia de la Universidad Científica del Sur, en conjunto con el asesor de tesis EBEN AMED SALINAS CAMPOS, declaramos que este informe final de tesis titulado: "**PRESENTACIÓN DE LESIÓN DE REABSORCIÓN DENTAL FELINA EN PACIENTES ATENDIDOS EN UNA CLÍNICA VETERINARIA ESPECIALIZADA EN MEDICINA FELINA DEL DISTRITO DE SAN ISIDRO, LIMA, 2021 - 2023**" , sustentado para obtener el título de Médico Veterinario Zootecnista es original.

Es decir, no contiene plagio parcial ni total, cuando se utilizó información de fuentes externas se reconoció la autoría mediante la adecuada citación y los resultados obtenidos son producto entero de mi investigación y no han sido falseados ni fabricados. Todo esto en cumplimiento del Código de ética en la investigación, Reglamento del Comité de Integridad Científica, Reglamento de Propiedad Intelectual, Normas y procedimientos de los trabajos de investigación para la obtención de títulos profesionales y grados académicos [2], que afirmamos conocer en su totalidad.

Por ello, en caso de identificarse alguna situación de plagio, falsificación o fabricación de resultados, nos allanamos al proceso de investigación que establezca la Universidad y las posibles sanciones que pudieran surgir.

Firmamos en conformidad con lo declarado,



Firma tesista
DNI: ANA BELEN VIDAL SAENZ
75530492



Firma del asesor de tesis
DNI: 10883223

[1] En conformidad con la Resolución del Consejo Directivo N° 084-2022-SUNEDU/CD
[2] Los documentos están en: https://investigacion.cientifica.edu.pe/reglamentos/

INFORME DE REVISIÓN DE ORIGINALIDAD

Título del documento evaluado. Presentación de lesión de reabsorción dental felina en pacientes atendidos en una clínica veterinaria especializada en medicina felina del distrito de San Isidro, Lima, 2021 - 2023

Autores. Ana Belen Vidal Saenz

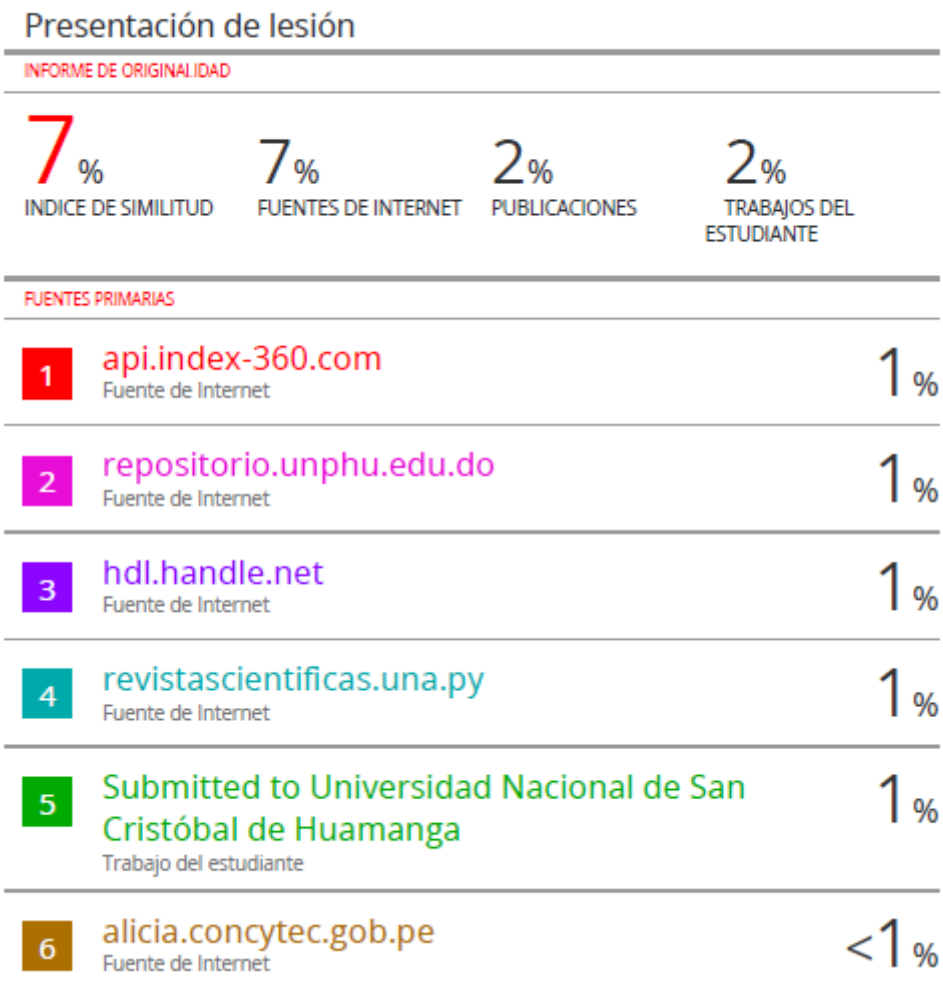
Mecanismo de revisión de originalidad. Evaluación con Turnitin (ID 2989393452).

Código de registro. PRE-16-2023-00438

Resultado de la evaluación. 7%

Revisado por. Magaly Kelly Guerrero Huaracallo.

Comentarios sobre la revisión. Filtros usados: excluir fuentes de menos de 12 palabras.



Presentación de lesión

INFORME DE ORIGINALIDAD

7%	7%	2%	2%
INDICE DE SIMILITUD	FUENTES DE INTERNET	PUBLICACIONES	TRABAJOS DEL ESTUDIANTE

FUENTES PRIMARIAS

1	api.index-360.com Fuente de Internet	1%
2	repositorio.unphu.edu.do Fuente de Internet	1%
3	hdl.handle.net Fuente de Internet	1%
4	revistascientificas.una.py Fuente de Internet	1%
5	Submitted to Universidad Nacional de San Cristóbal de Huamanga Trabajo del estudiante	1%
6	alicia.concytec.gob.pe Fuente de Internet	<1%

TESIS
UNIVERSIDAD CIENTÍFICA DEL SUR

ÍNDICE

RESUMEN
ABSTRACT
I. INTRODUCCIÓN
II. MATERIALES Y MÉTODOS
2.1) POBLACIÓN, MUESTRA Y DISEÑO DE INVESTIGACIÓN
2.2) CRITERIOS DE INCLUSIÓN
2.3) CRITERIOS DE EXCLUSIÓN
2.4) ANÁLISIS ESTADÍSTICO
III. RESULTADOS
IV. DISCUSIÓN
V. CONCLUSIONES
VI. RECOMENDACIONES
VII. BIBLIOGRAFÍA CITADA
VIII. ANEXOS
1) COMITÉ DE ÉTICA
2) RESOLUCIÓN DIRECTAL ACADÉMICA DE CARRERA

Tesis publicada con autorización del autor
No olvide citar esta tesis

TESIS
UNIVERSIDAD CIENTÍFICA DEL SUR

RESUMEN

Introducción: La lesión de reabsorción dental felina (LRDF) es una enfermedad odontológica progresiva, dolorosa y de alta frecuencia, que afecta principalmente a gatos adultos y geriátricos. En el contexto peruano, la limitada información epidemiológica dificulta dimensionar su impacto clínico y establecer estrategias oportunas de diagnóstico y manejo. El objetivo de este estudio fue describir la frecuencia y las características demográficas y dentales de los gatos con LRDF atendidos en una clínica veterinaria especializada en medicina felina del distrito de San Isidro, Lima Metropolitana, durante el periodo 2021–2023. **Materiales y Métodos**: Se realizó un estudio observacional, descriptivo y de corte transversal, con muestreo no probabilístico de tipo censal, conformado por 521 informes odontológicos que cumplieron los criterios de inclusión. Se analizaron las variables: presencia de lesión de reabsorción dental felina (LRDF), grupos de edad, sexo, tipo de raza y piezas dentales con presencia de LRDF, identificadas según la nomenclatura odontológica veterinaria. Se empleó estadística descriptiva mediante frecuencias absolutas y relativas, y se aplicó la prueba de chi cuadrado para evaluar la asociación entre la presencia de LRDF y las variables demográficas, considerando un nivel de significancia de $p < 0,05$. **Resultados:** Se evidenció una alta proporción de LRDF (65.26 %), con predominancia en felinos mestizos, geriátricos y hembras. Las piezas más afectadas en el estudio fueron los premolares superiores (107, 108, 207, 208) y molares inferiores (309, 409). Se halló asociación significativa entre la presencia de LRDF y el grupo de edad ($p=0.002$), con mayor proporción en gatos geriátricos (>10 años), así como con el tipo de raza ($p=0.032$), donde los gatos mestizos presentaron mayor frecuencia de LRDF. No se encontró asociación estadística con el sexo ($p = 0.103$). **Conclusión:** La lesión de reabsorción dental felina presentó una alta frecuencia en la población evaluada y se asoció significativamente con grupos de edad y tipo de raza, más no con el sexo. Las piezas dentales más afectadas fueron los premolares superiores y los molares inferiores. Estos hallazgos ponen en evidencia la utilidad de los registros odontológicos con radiografías intraorales para describir la presentación de esta enfermedad en la práctica clínica felina. **Palabras clave:** “Lesión de Reabsorción Dental Felina”; “radiografía dental intraoral”; “edad’’, “factores demográficos”.

Tesis publicada con autorización del autor
No olvide citar esta tesis

TESIS
UNIVERSIDAD CIENTÍFICA DEL SUR

ABSTRACT

Introduction: Feline tooth resorption (FTR) is a progressive, painful, and highly prevalent dental disease that mainly affects adult and geriatric cats. In the Peruvian context, limited epidemiological information makes it difficult to assess its clinical impact and to establish timely diagnostic and management strategies. The aim of this study was to describe the frequency and the demographic and dental characteristics of cats with FTR treated at a veterinary clinic specialized in feline medicine in the district of San Isidro, Metropolitan Lima, during the period 2021–2023. **Materials and Methods:** An observational, descriptive, cross-sectional study was conducted using a non-probabilistic census sampling approach, including 521 dental reports that met the inclusion criteria. The variables analyzed were the presence of feline tooth resorption (FTR), age groups, sex, breed type, and teeth affected by FTR, identified according to veterinary dental nomenclature. Descriptive statistics were performed using absolute and relative frequencies, and the chi-square test was applied to evaluate the association between the presence of FTR and demographic variables, considering a significance level of $p < 0.05$. **Results:** A high proportion of FTR (65.26%) was found, with predominance in mixed-breed, geriatric, and female cats. The most affected teeth in the study were the upper premolars (107, 108, 207, 208) and lower molars (309, 409). A significant association was found with age group ($p = 0.002$), with a higher proportion in geriatric cats (>10 years), and with breed type ($p = 0.032$), where mixed-breed cats showed a higher frequency of FTR. No significant association was found with sex ($p = 0.103$). **Conclusion:** Feline tooth resorption showed a high frequency in the evaluated population and was significantly associated with age group and breed type, but not with sex. The most affected teeth were the upper premolars and lower molars. These findings highlight the usefulness of dental records with intraoral radiographs for describing the presentation of this disease in feline clinical practice.

Keywords: “Feline Tooth Resorption”; “intraoral dental radiography”; “age”; “demographic factors”

Tesis publicada con autorización del autor
No olvide citar esta tesis